

Resumo de Artigo – Reumatologia

Jaccoud's arthropathy



Mittermayer B. Santiago¹, Viviane Machicado¹

Artigo original publicado em "The New England Journal of Medicine 2015; 373: e1".

INTRODUÇÃO

Trata-se da descrição de um caso muito ilustrativo de Artropatia de Jaccoud (AJ), em um paciente com lúpus eritematoso sistêmico (LES), acompanhado no nosso serviço há muito tempo. Tal manuscrito representa a nossa décima sexta publicação sobre o tema, incluindo artigos originais e revisões, consolidando, assim, essa linha de pesquisa no nosso serviço.

DESCRIÇÃO DO CASO

Trata-se de paciente de 58 anos, masculino, com diagnóstico de LES há 15 anos, caracterizado pela presença de poliartrite, fotossensibilidade, pleurite e rash malar. Laboratorialmente, apresentava presença de anticorpos anti-DNA nativo e anti-SSA/Ro, proteinúria não nefrótica e leucopenia e ausência de fator reumatoide e de anti-CCP. A despeito do uso crônico de corticosteróide, hidroxicloroquina e azatioprina, passou a desenvolver deformidades reversíveis em mãos, tais como "pescoço de cisne", desvio ulnar e "Z" do polegar, características da AJ (figura 1). A ressonância magnética das mãos não mostrava erosões (figura 2).

COMENTÁRIOS

Embora descrita classicamente em febre reumática, a AJ tem sido descrita em LES e outras doenças difusas do tecido conjuntivo. As deformidades são consequências de alterações de partes moles just-articulares, tais como frouxidão ligamentar, fibrose da cápsula e desequilíbrio muscular, sem destruição dos ossos e das articulações, como ocorre na artrite reumatoide. O manuseio da AJ inclui fisioterapia, uso de órteses e, em casos selecionados, procedimentos cirúrgicos para alinhamento dos desvios articulares.



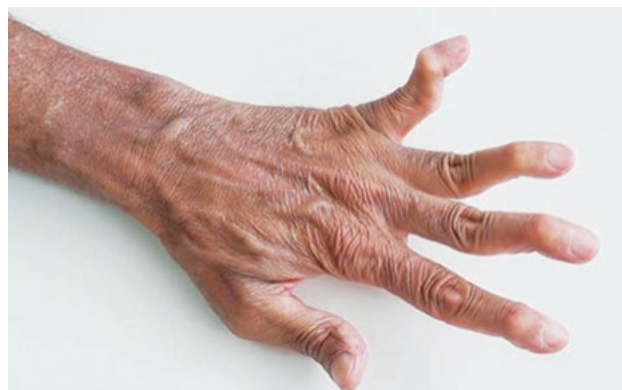

Figura 1 - Deformidades articulares em mãos, classicamente vistas na Artropatia de Jaccoud

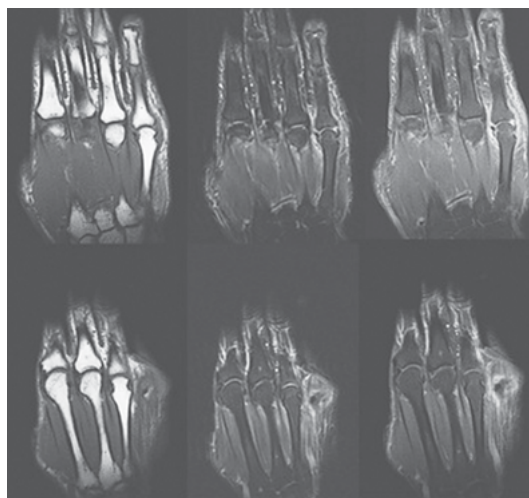

Figura 2 - Ressonância magnética de mãos revelando a ausência de erosões ósseas

1. Serviço de Reumatologia do Hospital Santa Izabel

Endereço para correspondência:
mitter.santiago@serdabahia.com.br